

海矿用户案例报告

档案号码：DACR220822A

报告日期： 2022 08 22

复核日期： 2023 03 05

一、报告题目：

海矿修复缺素“匙状甲”

二、概述：

患者 7 岁，2022 年 6 月发现指甲出现凹凸不平，未予处理；7 月份不但没有好转，反而凹陷越发严重且甲体粗糙、变厚。经家庭医生检查，因各项指标都正常，仅建议继续观察或转诊专科医生；转诊专科医生后也没给出具体措施，直到整理本篇报告时，仍然在 BC 儿童医院的排队等待名单里。

2022 年 8 月底开始口服海矿“一滴精”和外喷“一肤健”，11 月痊愈；2023 年 2 月底新甲全部长出，呈饱满、粉嫩健康状。

海矿用户案例报告

三、用户信息：（为保护用户隐私，个人信息不对外公布）

用 户：ALEX

出生年份：2016 年

电 话：7788859518

邮 件：laoshuwen@hotmail.com

地 址：Burnaby,BC,Canada.

四：海矿使用前的既往健康史、病史：

有过敏史，过敏时服用小儿抗过敏药 ACTIVE。

五、海矿使用前的用户主诉和客观医学证据：

用户主诉：

指甲凹陷粗糙变形，数月未见好转愈发严重。

六、用户简述海矿使用过程（使用产品、剂型、用量、用法，执行时间等）：

2022 年 8 月 23 日起，每日口服“一滴精”3 次，每次 3 滴；

配合外喷海矿“一肤健”，每日 3-4 次。

说明：海矿使用期间，有无执行其他健康理疗方案：

无。

海矿用户案例报告

七、使用海矿后的对比结果：

指甲凹陷—匙状甲

拍摄于2022年8月22日



病人自述：使用海矿三个月后，指甲明显好转，指甲不再凹陷；6个月后陈旧甲体全部脱离，指甲完全新生恢复正常。

大安海矿修复“匙状甲”前后对比



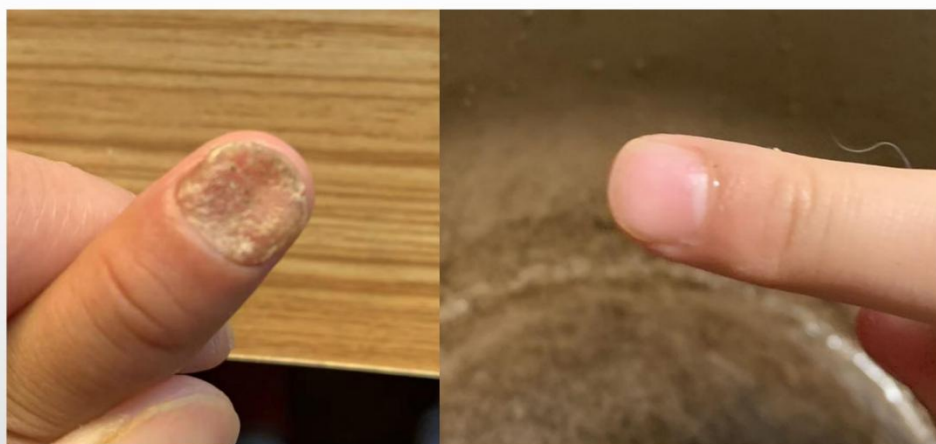

海矿用户案例报告

八、总结：

整个指甲中央凹陷而四周隆起，称为匙状甲或反甲，是一种常见的指甲畸形；表现为指甲变薄、中央凹陷而四周隆起，呈匙状，这种病多见于内科疾病，如缺铁性贫血、甲状腺疾病等，还会伴随有指甲的改变。

大安海矿因其矿物元素结构比例和种类跟人类血液中元素比例和种类相同，因此在修复因缺素而引发指甲畸形效果显著。

免责声明：

- 案例报告均为真实客观记录。
- 大安海洋矿物质是一种健康营养品而非药物，可以促进身体健康，但不称之为医疗效果。
- 本报告仅供内部参考、学习和研究之用。
- 如需获得治疗方案指导，应咨询医生或前往医院就诊。