

海礦用戶案例報告

檔案號碼：DACR220822A

報告日期： 2022 08 22

復核日期： 2023 03 05

一、報告題目：

海礦修復缺素“匙狀甲”

二、概述：

患者 7 歲，2022 年 6 月發現指甲出現凹凸不平，未予處理；7 月份不但沒有好轉，反而凹陷越發嚴重且甲體粗糙、變厚。經家庭醫生檢查，因各項指標都正常，僅建議繼續觀察或轉診專科醫生；轉診專科醫生後也沒給出具體措施，直到整理本篇報告時，仍然在 BC 兒童醫院的排隊等待名單裏。

2022 年 8 月底開始口服海礦“一滴精”和外噴“一膚健”，11 月痊癒；2023 年 2 月底新甲全部長出，呈飽滿、粉嫩健康狀。

海礦用戶案例報告

三、用戶資訊：（為保護用戶隱私，個人資訊不對外公布）

用 戶：ALEX

出生年份：2016 年

電 話：7788859518

郵 件：laoshuwen@hotmail.com

地 址：Burnaby,BC,Canada.

四：海礦使用前的既往健康史、病史：

有過敏史，過敏時服用小兒抗過敏藥 ACTIVE。

五、海礦使用前的用戶主訴和客觀醫學證據：

用戶主訴：

指甲凹陷粗糙變形，數月未見好轉愈發嚴重。

六、用戶簡述海礦使用過程（使用產品、劑型、用量、用法，執行時間等）：

2022 年 8 月 23 日起，每日口服“一滴精”3 次，每次 3 滴；

配合外噴海礦”一膚健“，每日 3-4 次。

說明：海礦使用期間，有無執行其他健康理療方案：

無。

七、使用海礦後的對比結果：

海礦用戶案例報告

指甲凹陷—匙狀甲

拍摄于2022年8月22日



病人自述：使用海礦三個月後，指甲明顯好轉，指甲不再凹陷；6個月後陳舊甲體全部脫離，指甲完全新生恢復正常。

大安海礦修復“匙狀甲”前后对比



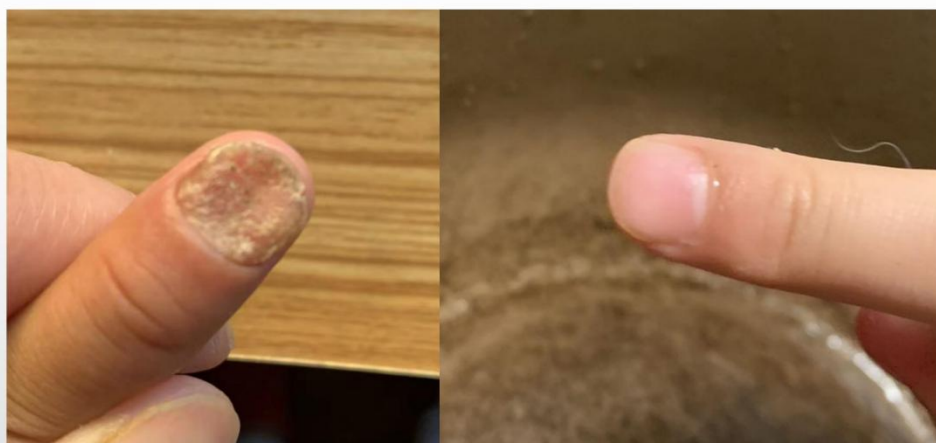

八、總結：

海礦用戶案例報告

整個指甲中央凹陷而四周隆起，稱為匙狀甲或反甲，是一種常見的指甲畸形；表現為指甲變薄、中央凹陷而四周隆起，呈匙狀，這種病多見於內科疾病，如缺鐵性貧血、甲狀腺疾病等，還會伴隨有指甲的改變。

大安海礦因其礦物元素結構比例和種類跟人類血液中元素比例和種類相同，因此在修復因缺素而引發指甲畸形效果顯著。

免責聲明：

- 案例報告均為真實客觀記錄。
- 大安海洋礦物質是一種健康營養品而非藥物，可以促進身體健康，但不稱之為醫療效果。
- 本報告僅供內部參考、學習和研究之用。
- 如需獲得治療方案指導，應諮詢醫生或前往醫院就診。